MURAL EDUCATIVO

INFECCÕES ODONTOGÊNICAS



Aluna: Fernanda de Souza
Tutora: Inger Tuñas



O QUE SÃO?



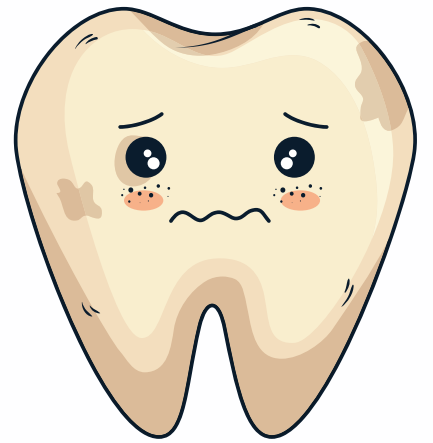

SÃO INFECÇÕES ORIUNDAS DOS
DENTES OU SUAS ESTRUTURAS
DE SUPORTE CAUSADAS POR
MICROORGANISMOS DIVERSOS,
NORMALMENTE SÃO
POLIMICROBIANAS.



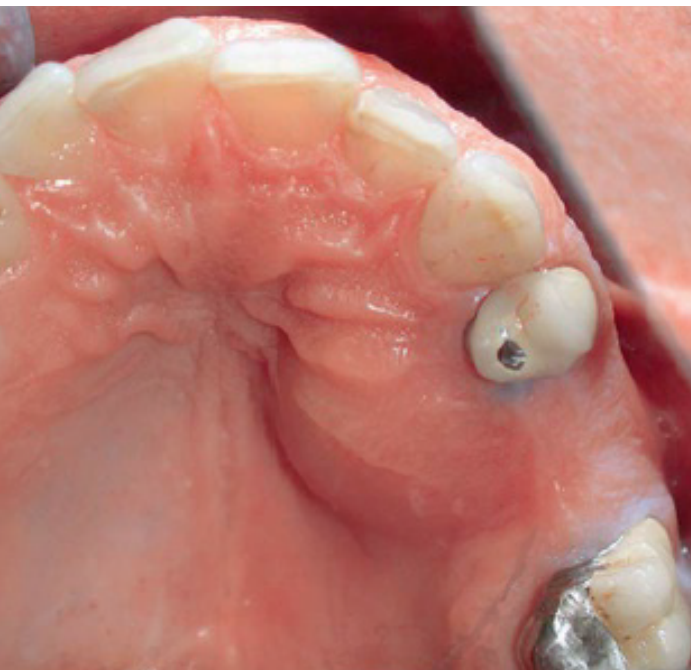

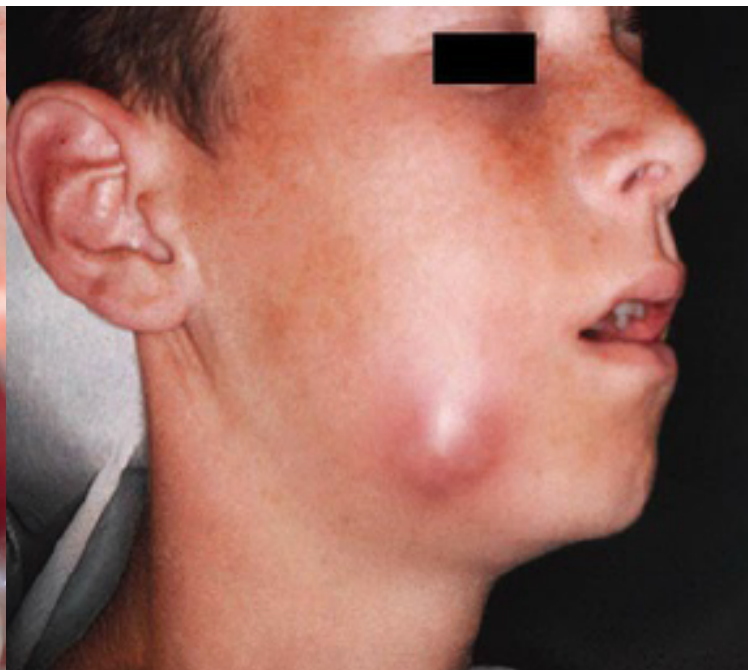

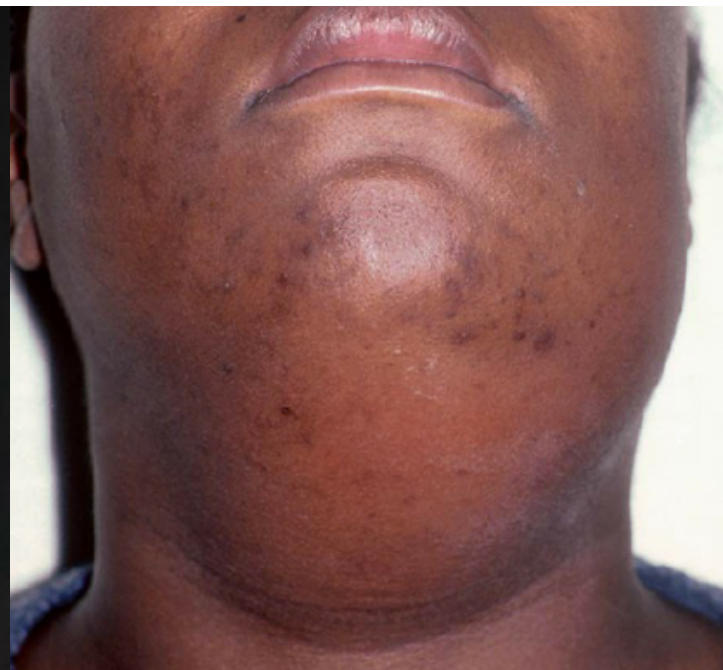

FONTE DAS IMAGENS:

HUPP, JAMES R.; TUCKER, MYRON R.; ELLIS, EDWARD. CIRURGIA ORAL E MAXILOFACIAL CONTEMPORÂNEA. 6. ED.

A INFECÇÃO COMEÇA LOCALMENTE AO
REDOR DE UM DENTE E PODE
PERMANECER LOCALIZADA NA REGIÃO
ONDE COMEÇOU, OU SE ESPALHAR PARA
ÁREAS ADJACENTES OU DISTANTES
COMO:



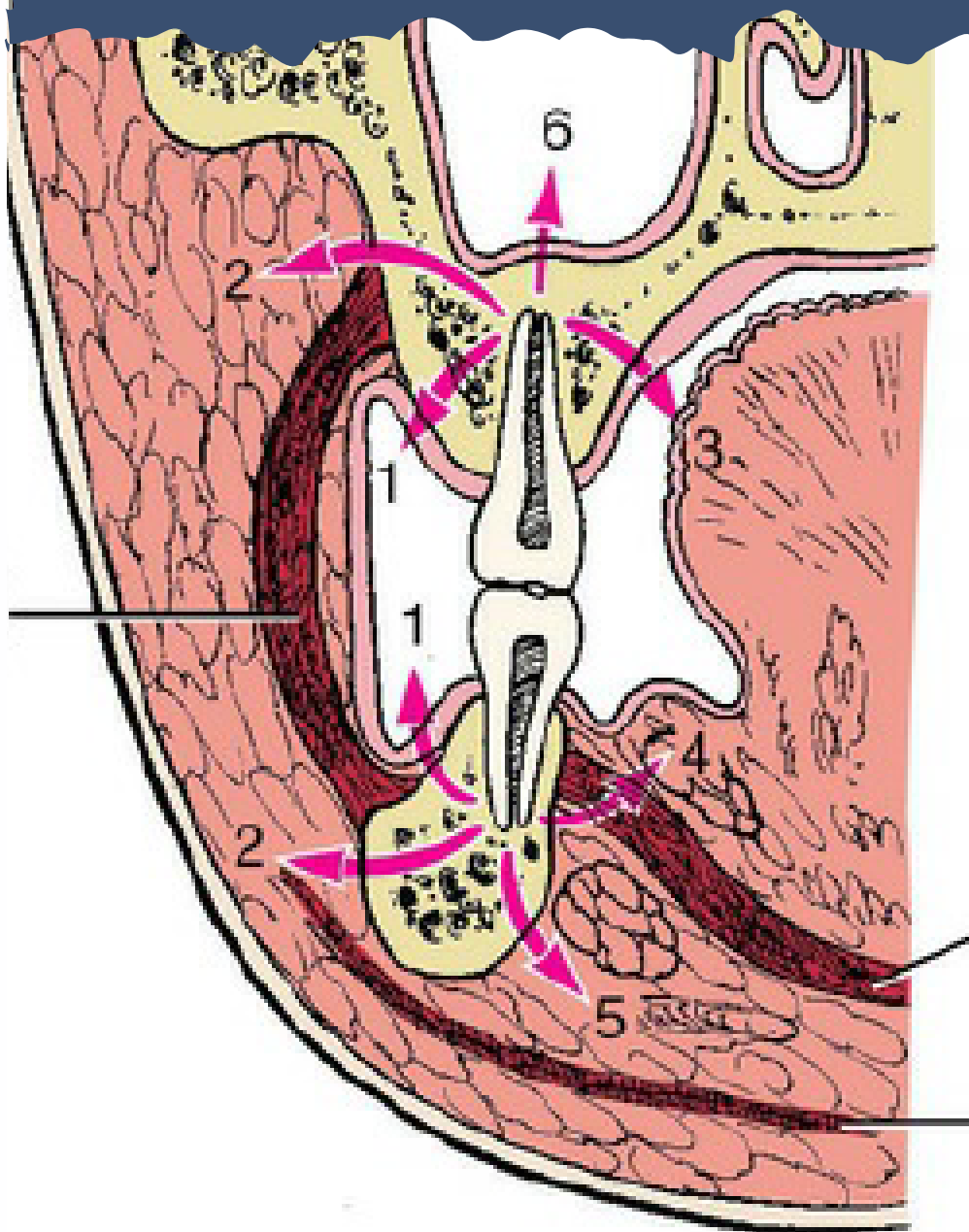

Cavidade oral

Face

Cabeça

Pescoço

FONTE DA IMAGEM:

HUPP, JAMES R.; TUCKER, MYRON R.; ELLIS, EDWARD. CIRURGIA ORAL E MAXILOFACIAL CONTEMPORÂNEA. 6. ED.

SUAS PRINCIPAIS CAUSAS SÃO:

LESÕES
CARIOSAS



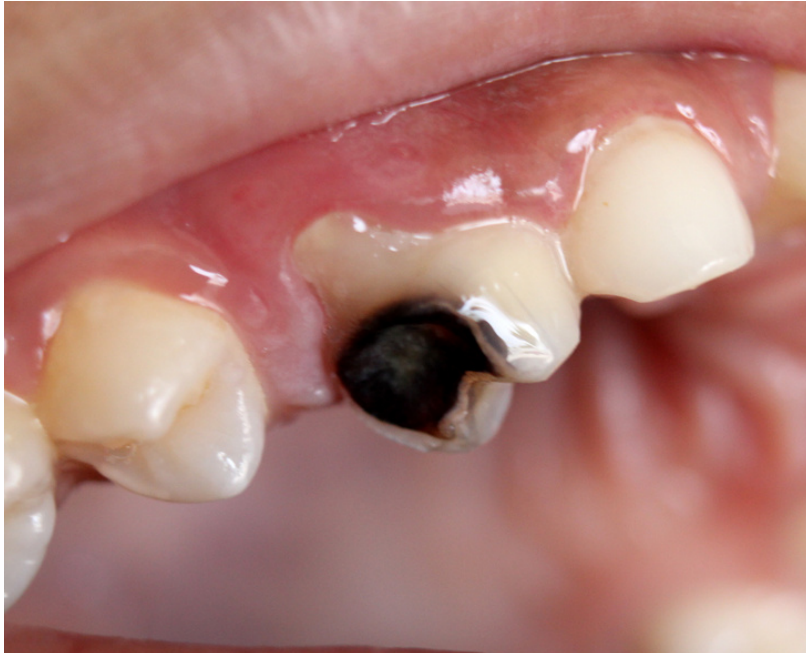

DOENÇA
PERIODONTAL



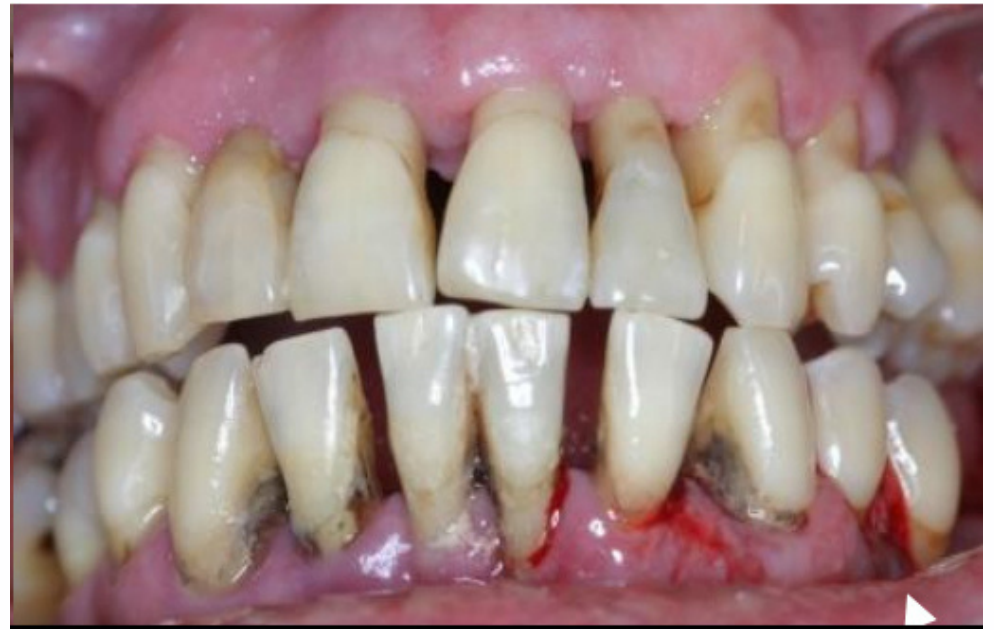

PERICORONARITE



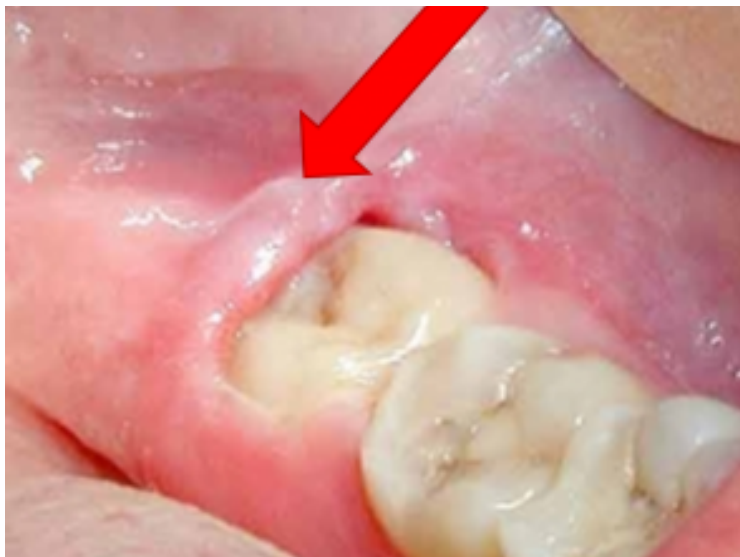

PULPITES



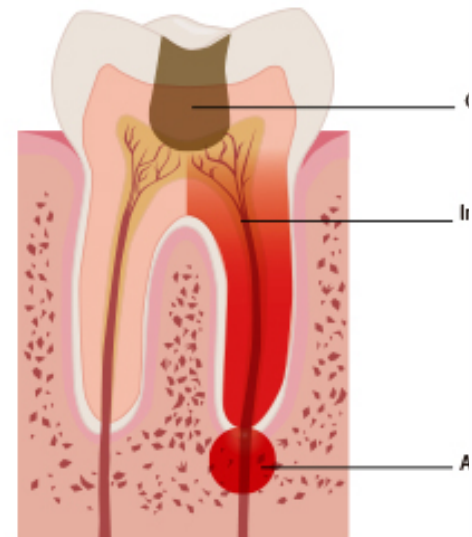

Fonte das imagens: https://pt.wikipedia.org/wiki/C%C3%A1rie_dent%C3%A1ria;

<https://microbiologia.icb.usp.br/cultura-e-extensao/textos-de-divulgacao/bacteriologia/bacteriologia-oral/saliva-um-caminho-para-o-tratamento-da-doenca-periodontal/>;

<https://www.clinicahathor.com.br/pericoronarite-o-mal-dos-sisos>

<https://www.saudebemestar.pt/pt/medicina/dentaria/pulpite/>

A INFECCÃO PODE SE MOSTRAR EM DIFERENTES ESTÁGIOS

1º INFECCÃO CONFINADA AO OSSO.

SENSAÇÃO DE EXTRUSÃO DO DENTE E DOR À MASTIGAÇÃO.



2º DISSEMINAÇÃO DA INFECÇÃO AOS TECIDOS ADJACENTES (CELULITE):

SINAIS DE INFLAMAÇÃO COMO CALOR E
VERMELHIDÃO, LIMITAÇÃO DE
ABERTURA DE BOCA, DIFICULDADE DE
DEGLUTIÇÃO, MASTIGAÇÃO OU
RESPIRAÇÃO E DOR AGUDA
GENERALIZADA.



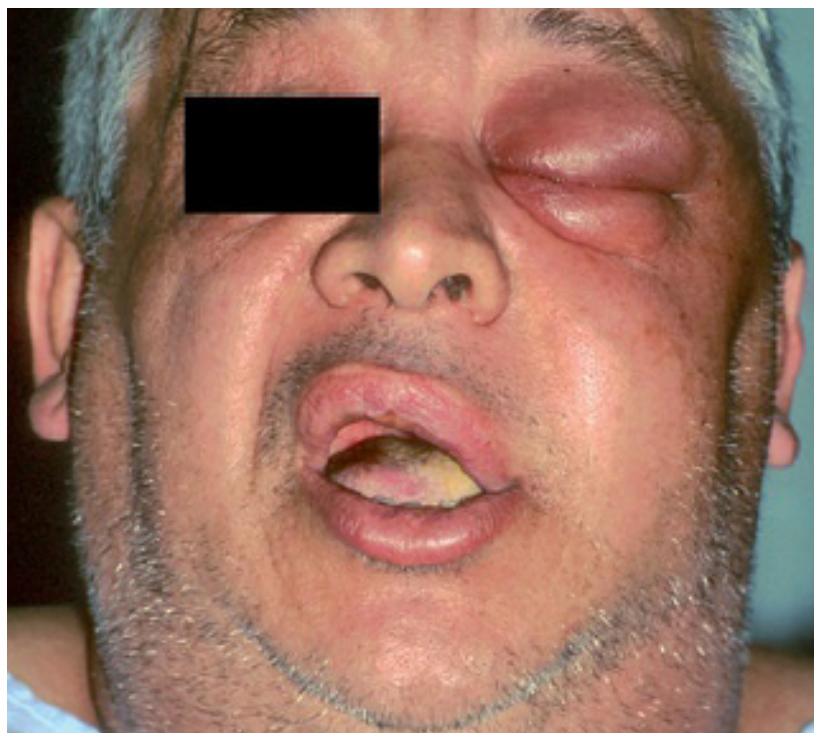

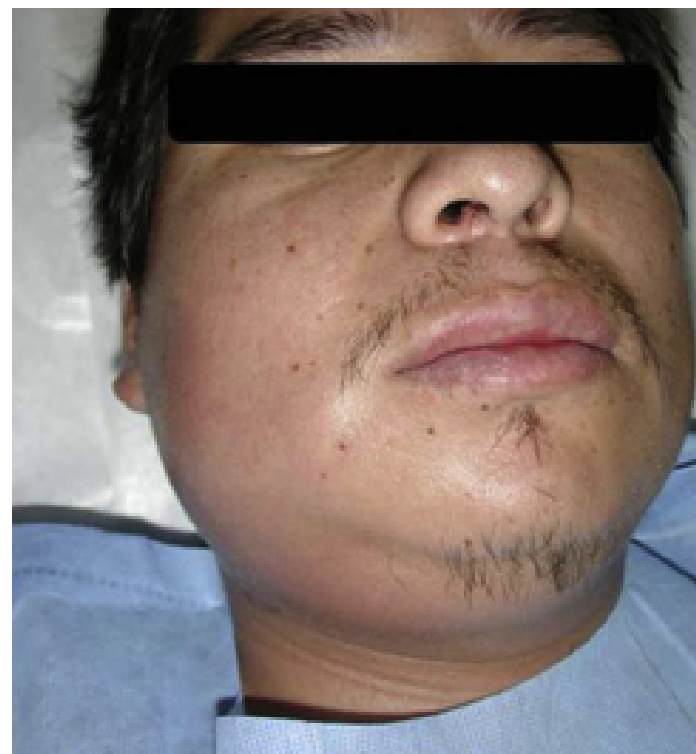

FONTE DAS IMAGENS:

HUPP, JAMES R.; TUCKER, MYRON R.; ELLIS, EDWARD. CIRURGIA ORAL E MAXILOFACIAL CONTEMPORÂNEA. 6 ED
OGLE OE. ODONTOGENIC INFECTIONS. DENT CLIN NORTH AM. 2017 APR;61(2):235-252. DOI: 10.1016/J.CDEN.2016.11.004.
PMID: 28317564..

3° CRONIFICAÇÃO DO PROCESSO INFECCIOSO (ABCESSO)

DOR LOCALIZADA E PRESENÇA DE PUS.



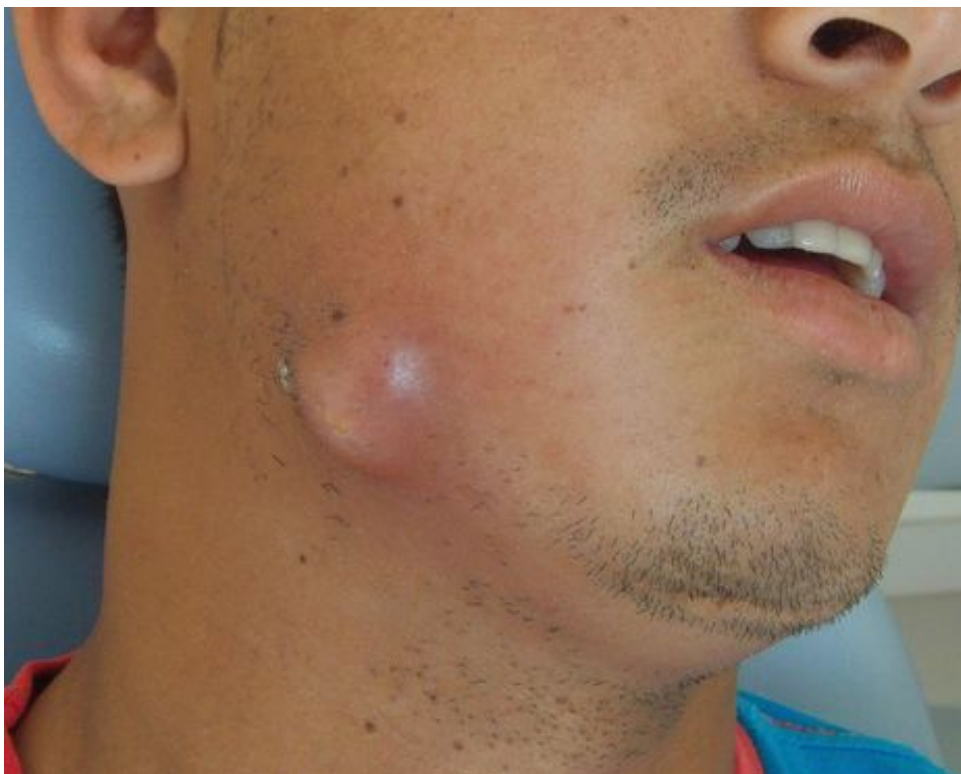

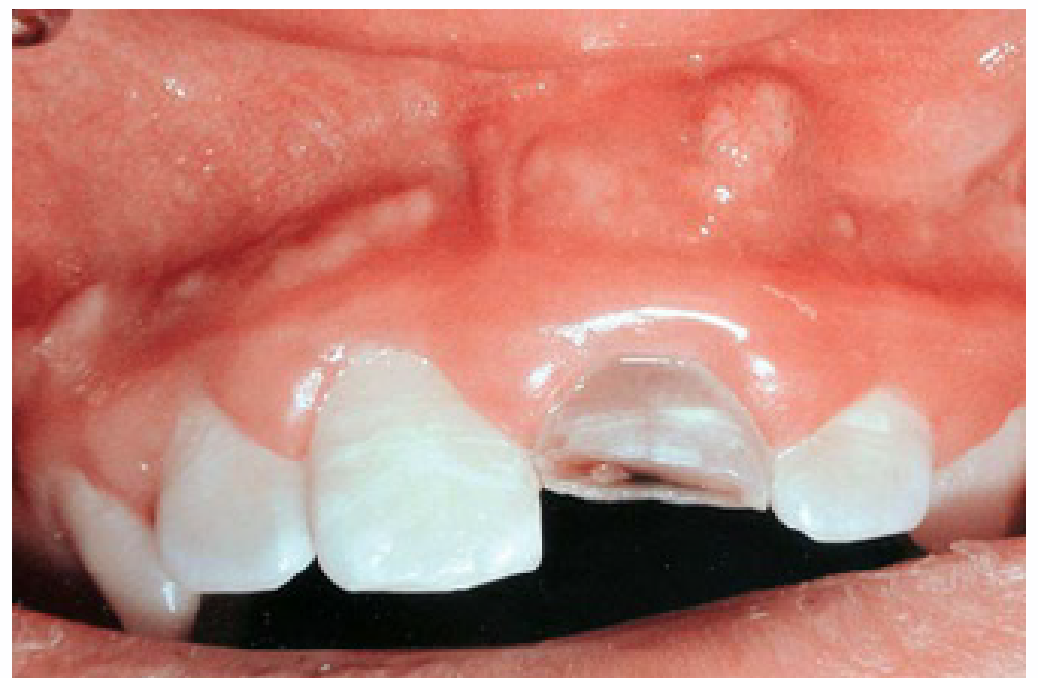

PACIENTES SISTEMICAMENTE COMPROMETIDOS PODEM APRESENTAR INFECÇÕES COM QUADRO MAIS GRAVE E DE RÁPIDA DISSEMINAÇÃO LOCAL OU SISTÊMICA:

- DIABETES NÃO CONTROLADO
 - ETILISMO
 - DESNUTRIÇÃO
- DOENÇA RENAL EM ESTÁGIO TERMINAL
 - VÍRUS DA IMUNODEFICIÊNCIA HUMANA/SÍNDROME DA IMUNODEFICIÊNCIA ADQUIRIDA
 - LINFOMAS E LEUCEMIAS
 - OUTRAS MALIGNIDADES
 - DOENÇAS CONGÊNITAS E IMUNOLÓGICAS ADQUIRIDAS
- QUIMIOTERAPIA CONTRA O CÂNCER
 - CORTICOSTEROIDES
 - TRANSPLANTE DE ÓRGÃOS

AS INFECÇÕES ODONTOGÊNICAS PODEM
SER DE BAIXA INTENSIDADE E
FACILMENTE TRATADAS POR UM
CIRURGIÃO-DENTISTA, MAS ALGUNS
PACIENTES IRÃO PRECISAR DE
INTERNAÇÃO HOSPITALAR DE ACORDO
COM O GRAU DE SEVERIDADE E RISCO DE
VIDA.

POR ISSO, PREVINA-SE EVITANDO
DOENÇAS COMO CÁRIE E PERIODONTITES
!



OBRIGADA!



SPOTIFY: PETCAST - PET Odontologia UFRJ



PÁGINA NO FACEBOOK: PET Odontologia UFRJ



YOUTUBE: PET Odontologia UFRJ



REFERÊNCIAS
BIBLIOGRÁFICAS

