MURAL EDUCATIVO

MANIFESTAÇÕES OROFACIAIS DA DOENÇA FALCIFORME



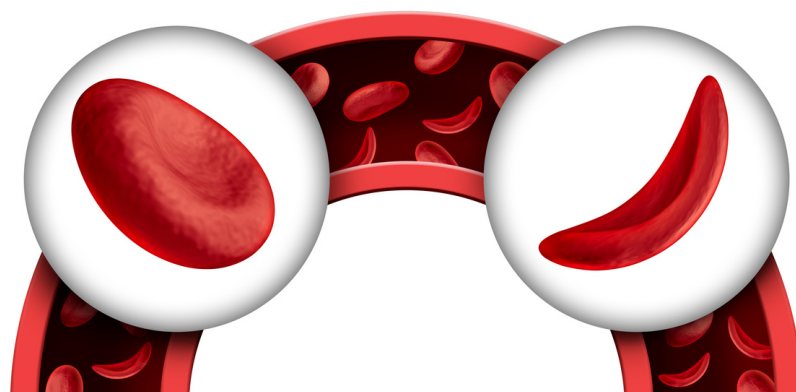

Aluna: Fernanda de Souza
Tutora: Inger Tuñas

DOENÇA FALCIFORME

A DOENÇA FALCIFORME É
DOENÇA GENÉTICA DO SANGUE
CAUSADA POR UMA MUTAÇÃO
NO GENE QUE PRODUZ A
HEMOGLOBINA,

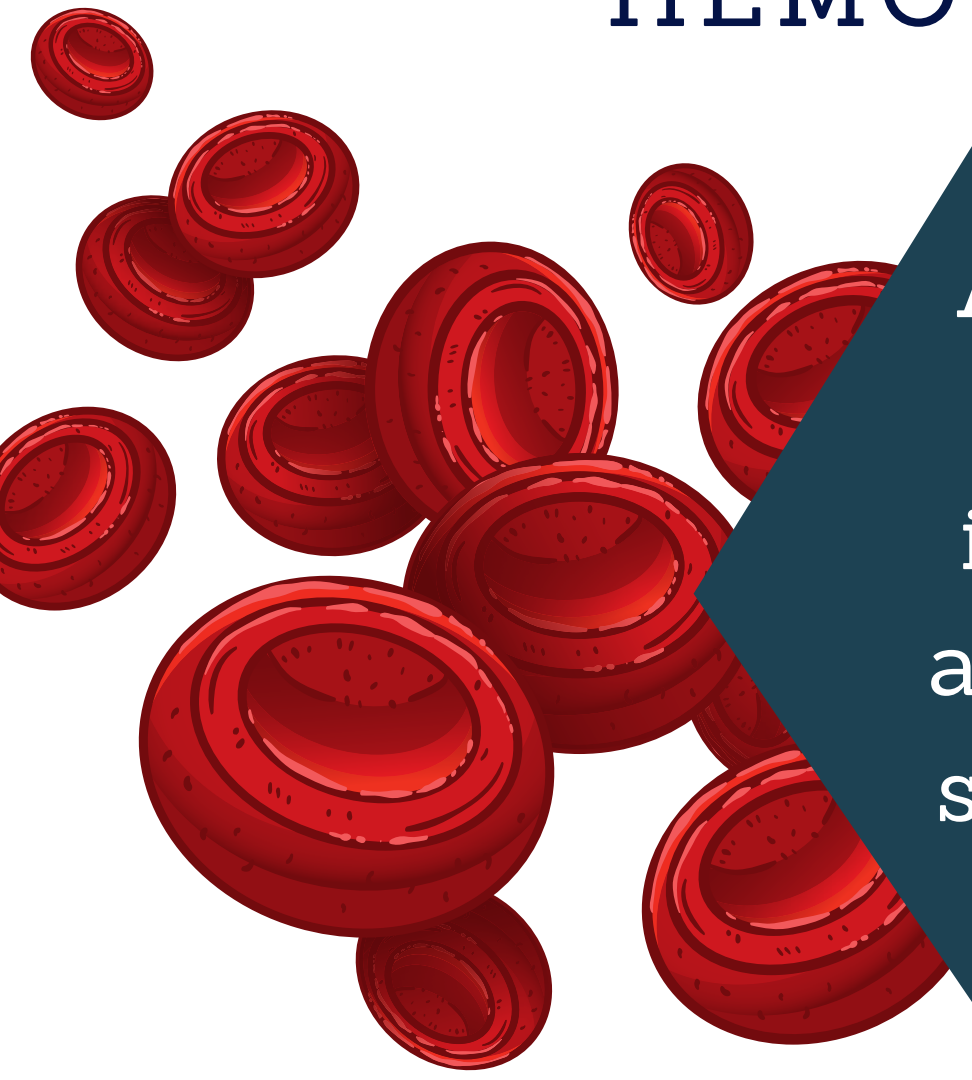

A cluster of red blood cells, depicted as red biconcave discs, is located in the bottom left corner of the image. Some cells are in sharp focus, while others are slightly blurred, creating a sense of depth.

A mutação teve origem no
continente africano e por
isso atinge principalmente
a população negra, mas não
se restringe somente a esse
grupo.

OS GLÓBULOS VERMELHOS QUE CONTÊM
A HEMOGLOBINA MUTADA QUANDO
COLOCADOS EM BAIXAS TENSÕES DE
OXIGÊNIO ASSUMEM UMA FORMA DE
FOICE GERANDO, PRINCIPALMENTE:

Oclusão dos
vasos sanguíneos
menores

Anemia
hemolítica
crônica



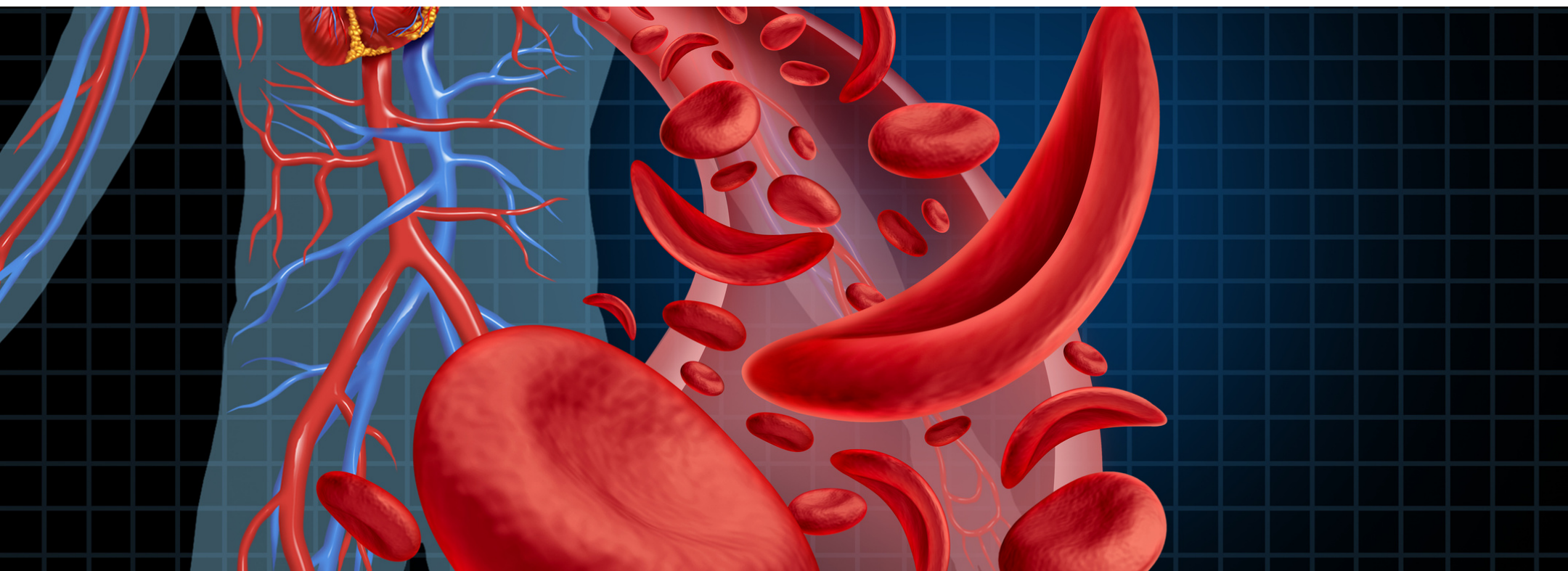

MANIFESTAÇÕES OROFACIAIS

As manifestações variam de pessoa para pessoa de acordo com seu espectro clínico.

LESÕES CARIOSAS



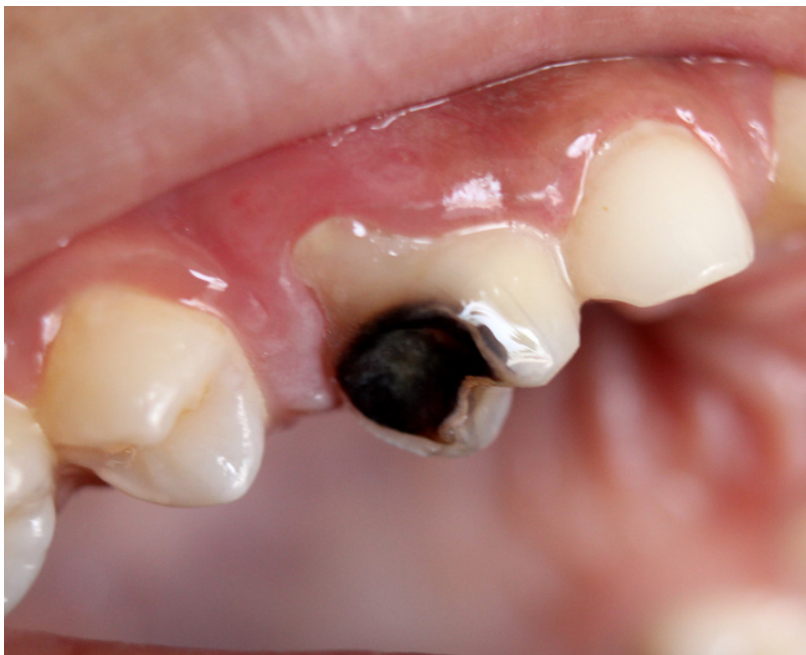

DOENÇA PERIODONTAL

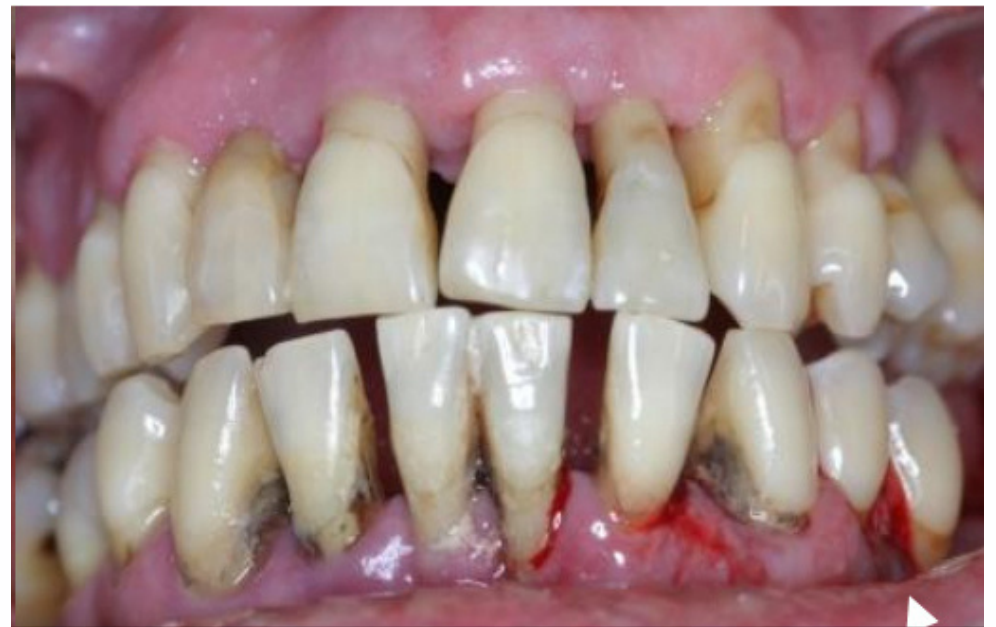

Relacionadas a manutenção da higiene oral, que muitas vezes é minimizada frente a doença.

Fonte das imagens: https://pt.wikipedia.org/wiki/C%C3%A1rie_dent%C3%A1ria;
<https://microbiologia.icb.usp.br/cultura-e-extensao/textos-de-divulgacao/bacteriologia/bacteriologia-oral/saliva-um-caminho-para-o-tratamento-da-doenca-periodontal/>;

PALIDEZ DA MUCOSA

LÍNGUA LISA
E
DESCORADA



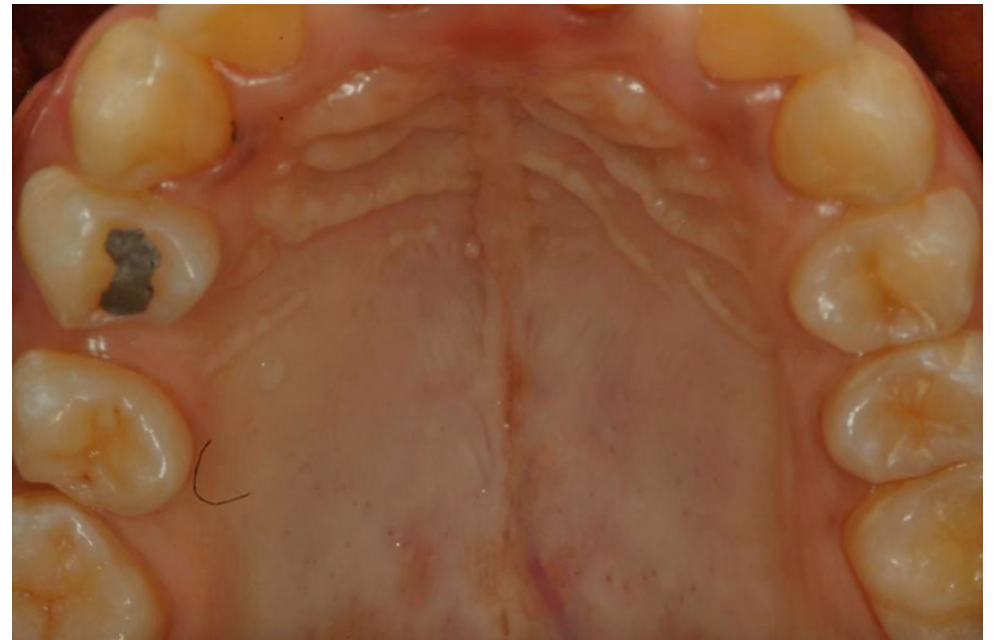

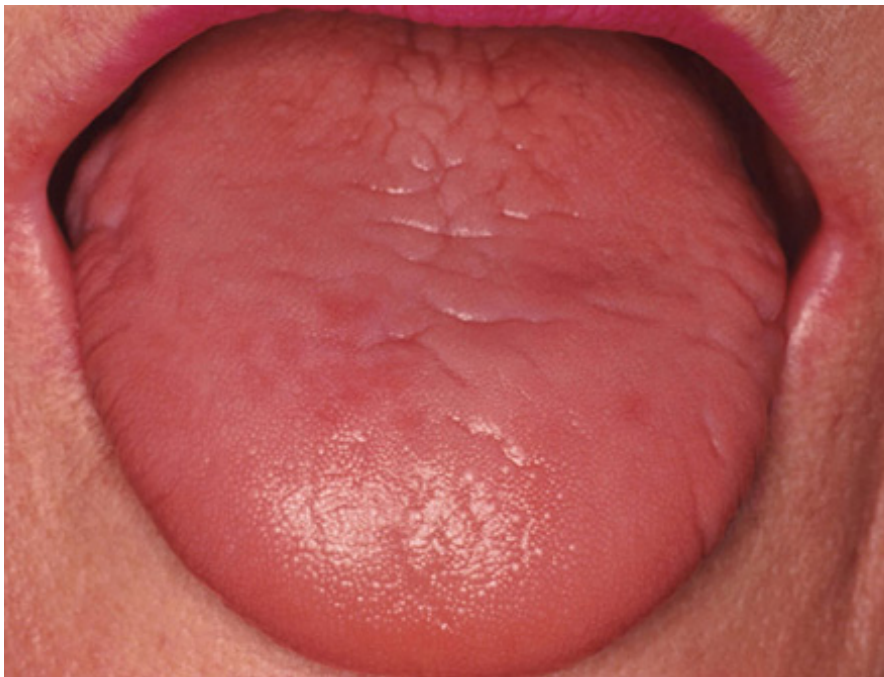

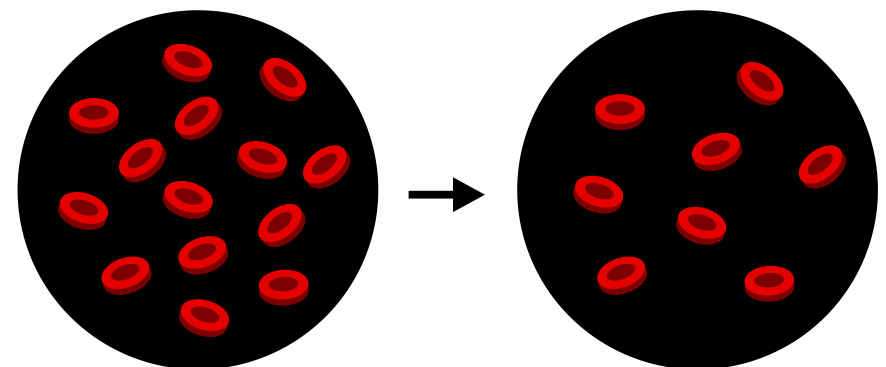

**Decorrentes da anemia crônica ou icterícia
causada pela destruição das hemácias**

HIPOPLASIAS E OPACIDADES DE ESMALTE



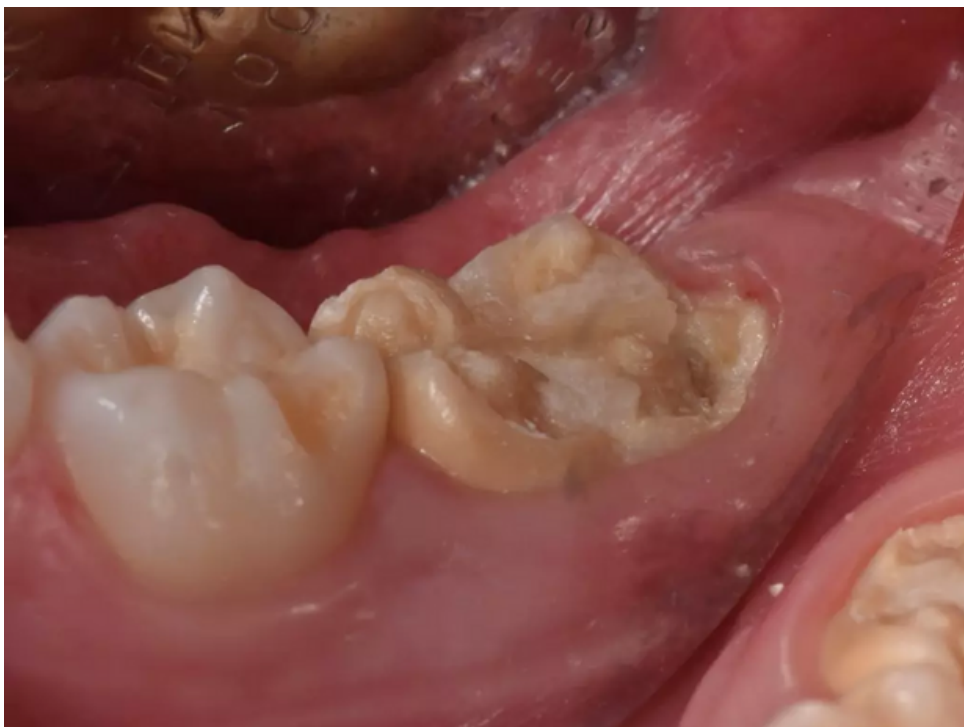

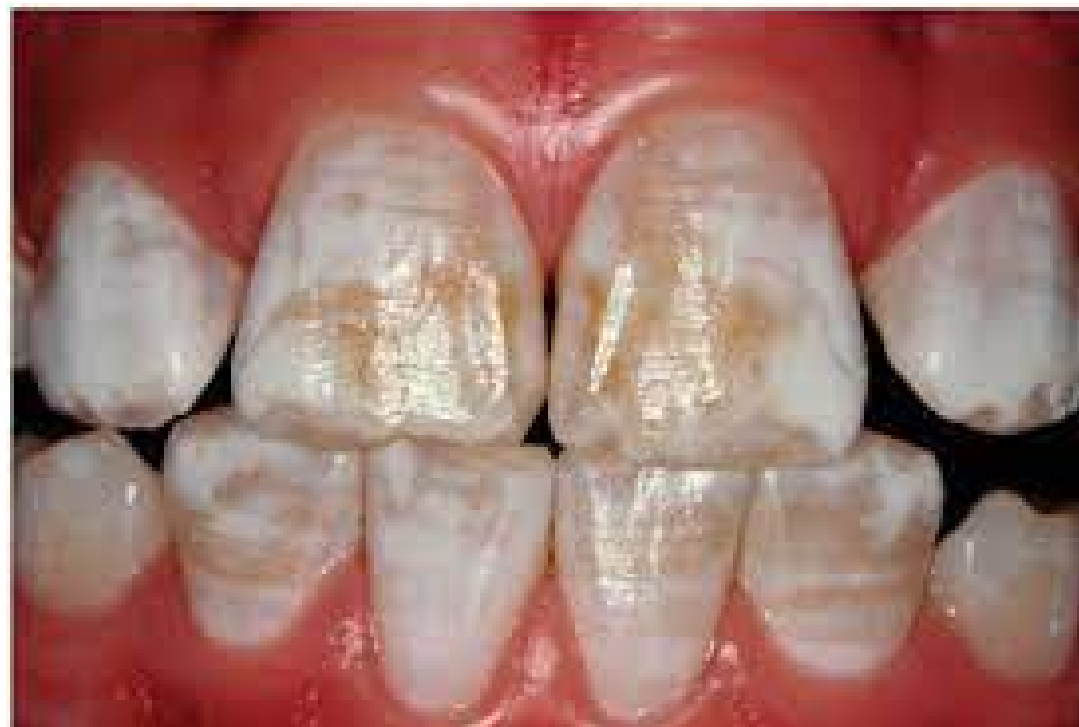

Decorrentes da deposição insuficientes de cálcio pelas células devido o suprimento sanguíneo encontrar-se prejudicado em áreas que sofreram vaso-oclusão.

Fonte das imagens: <https://www.academiadaodontologia.com.br/hmi-a-famosa-hipomineralizacao-molar-incisivo/>

https://www.extranet.ceuma.br/ceuma-wordpress/wp-content/uploads/2018/12/Manual-Doutorado-em-Odontologia-M%C3%A9todos-Convencionais-book_DDE_final.pdf.

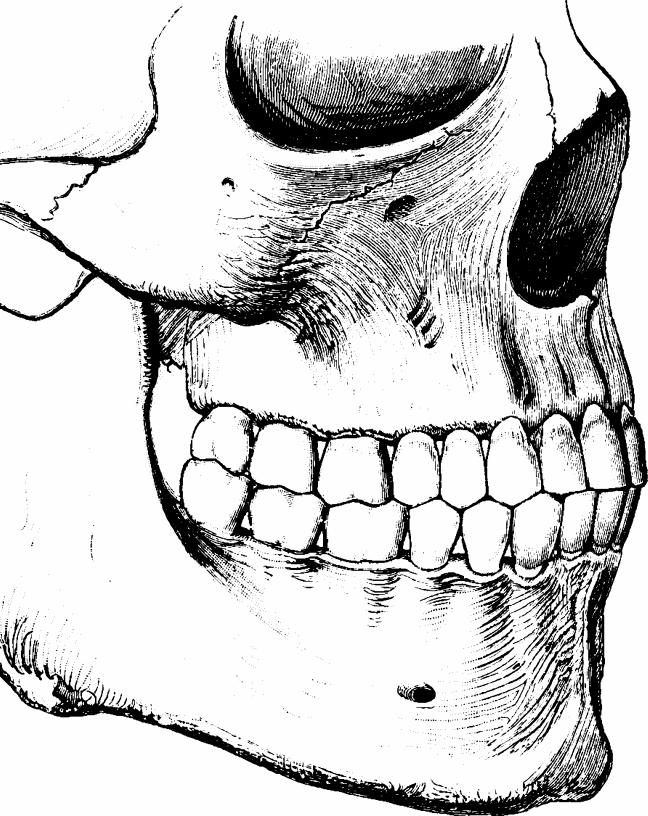

PROTRUSÃO MAXILAR. RETRUSÃO MANDIBULAR, SOBREMORDIDA, SOBRESSALIÊNCIA E ATRASOS DE ERUPÇÃO DENTÁRIA



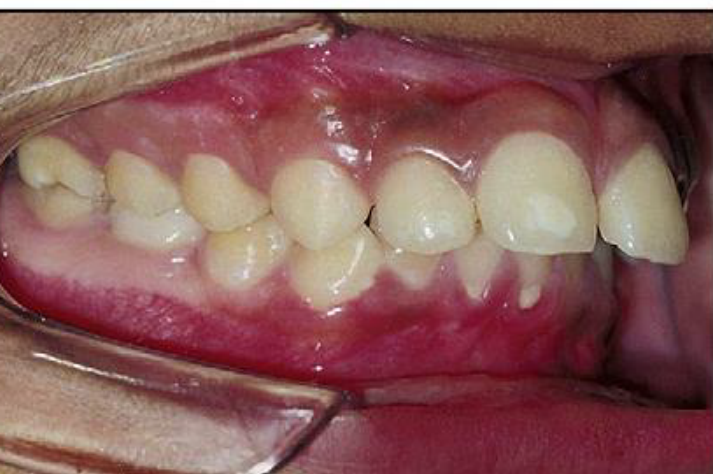

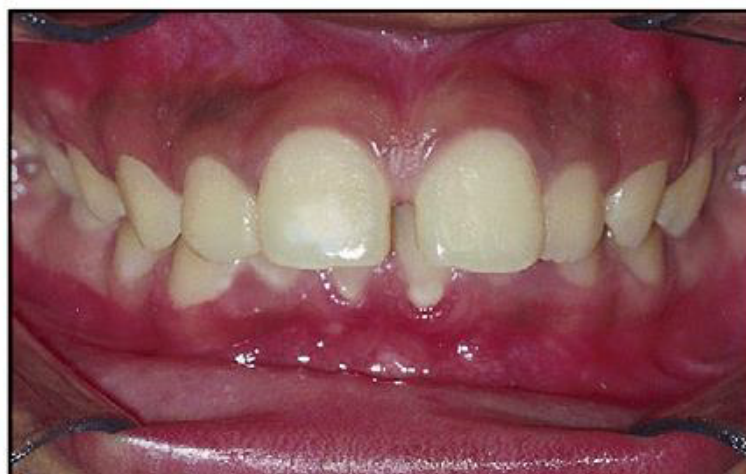

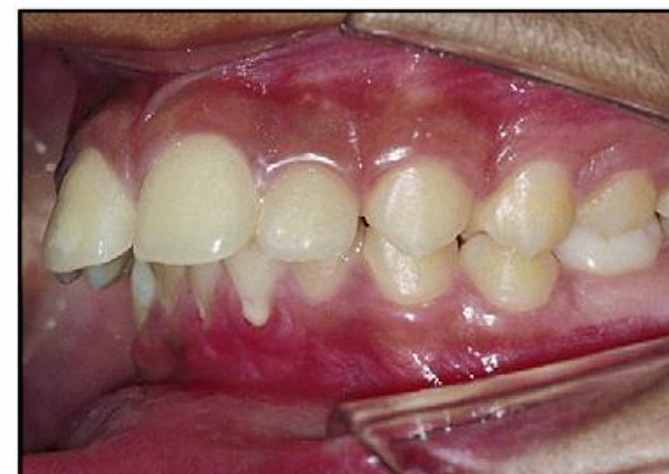

Acredita-se que seja resultante das alterações de desenvolvimento e crescimento na DF.

Fonte das imagens: CASADO, Priscila Ladeira. A ORTOPEDIA FUNCIONAL COMO POSSIBILIDADE TERAPÊUTICA PARA TRATAMENTO DA MALOCCLUSÃO NA DOENÇA FALCIFORME. Revista Fluminense de Odontologia, 2013.

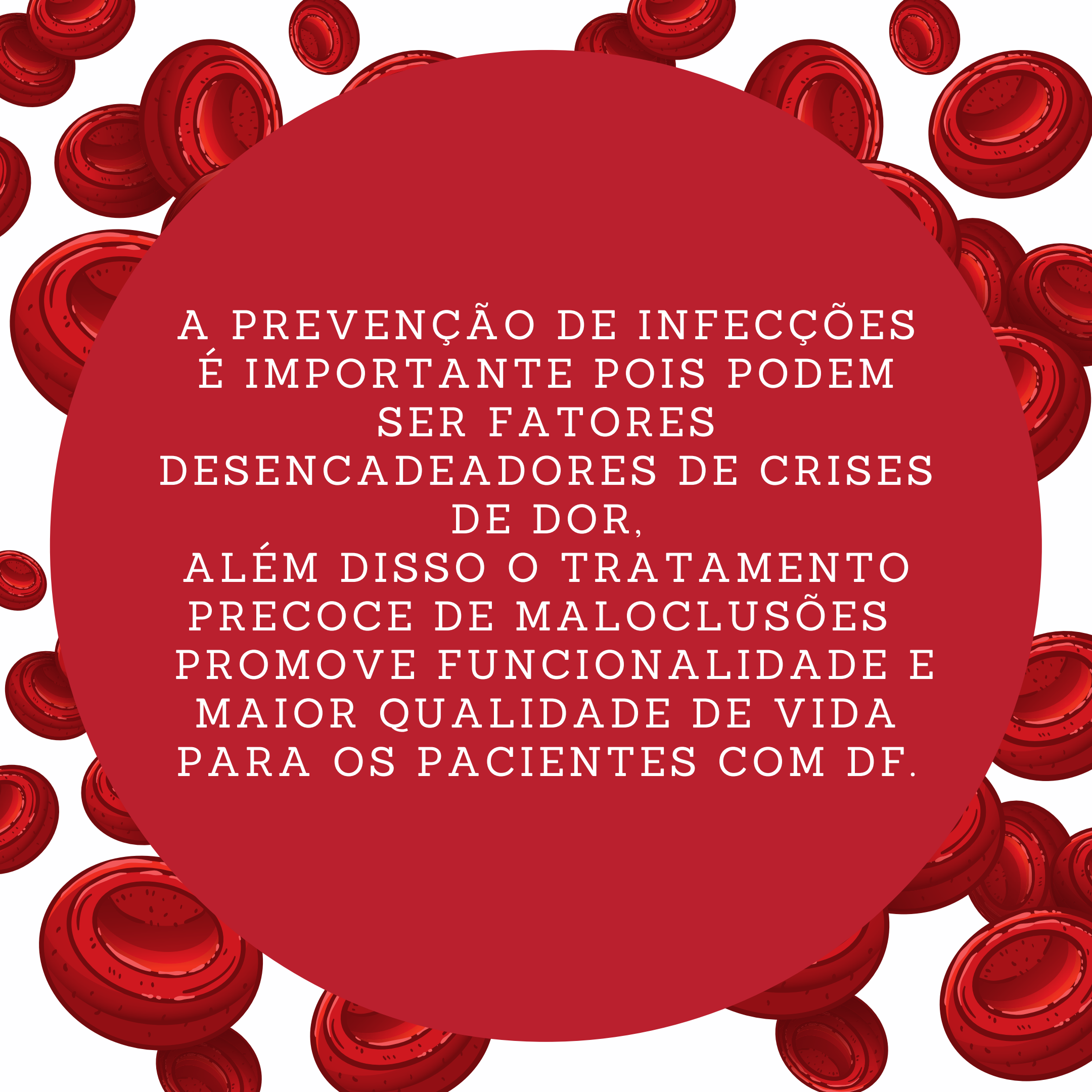

The background of the image is white, populated with numerous red blood cells. These cells are depicted with a 3D effect, showing a reddish-brown outer rim and a lighter, textured center. They are scattered across the frame, with some appearing in the foreground and others in the background. A large, solid red circle is centered on the image, serving as a backdrop for the text.

A PREVENÇÃO DE INFECÇÕES
É IMPORTANTE POIS PODEM
SER FATORES
DESENCADEADORES DE CRISES
DE DOR,
ALÉM DISSO O TRATAMENTO
PRECOCE DE MALOCLUSÕES
PROMOVE FUNCIONALIDADE E
MAIOR QUALIDADE DE VIDA
PARA OS PACIENTES COM DF.

OBRIGADA!



SPOTIFY: PETCAST - PET Odontologia UFRJ



PÁGINA NO FACEBOOK: PET Odontologia UFRJ



YOUTUBE: PET Odontologia UFRJ



REFERÊNCIAS
BIBLIOGRÁFICAS

